

Dr. Antonio Armijo Salto. Clínica privada, Málaga

Resolución de defecto óseo vertical mandibular



OsteoBiol Apatos, OsteoBiol Lámina cortical curva y Sutura Seralon 6/0

Descripción del caso: Paciente mujer que acude a la consulta para rehabilitarse la zona postero inferior. A continuación describimos la resolución del cuadrante 3, al cual se le realizó una regeneración vertical de 4 mm en altura, ya que la distancia al nervio dentario interior era menor a 7 mm en prácticamente todo su trayecto.



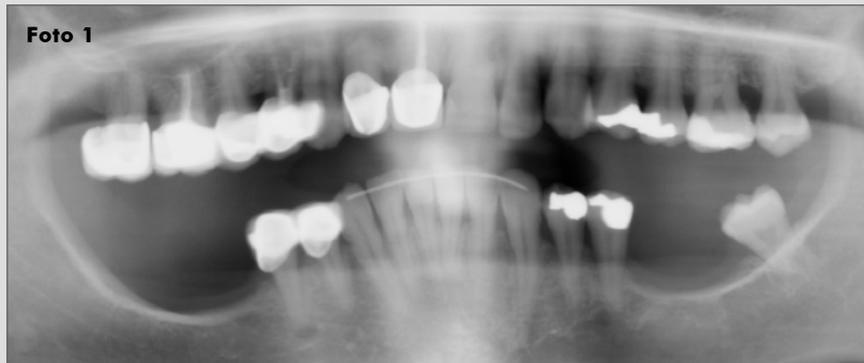

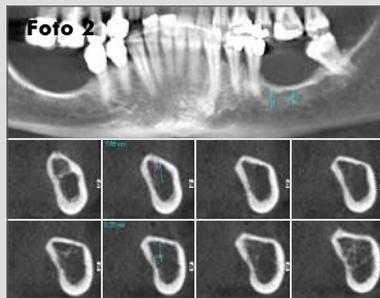

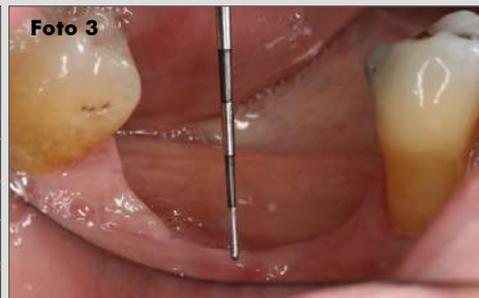

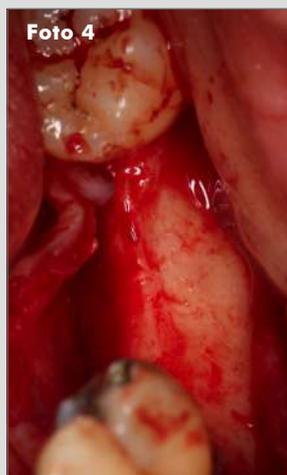

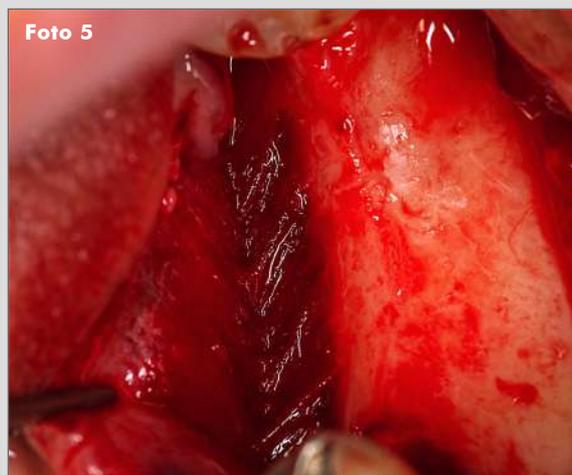

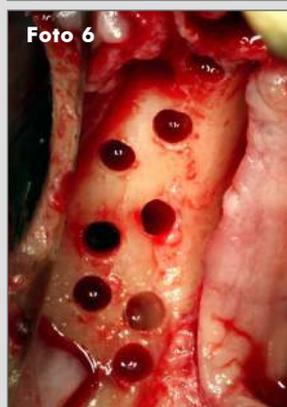

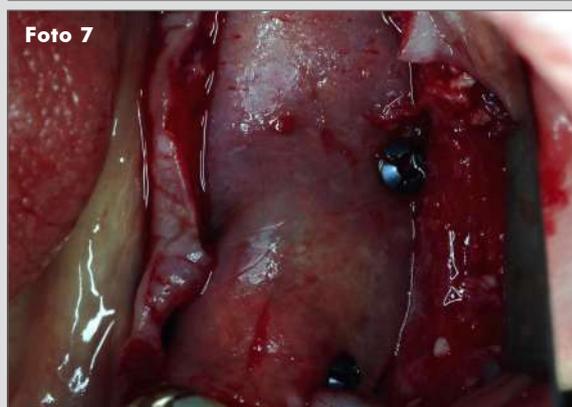

1. Ortopantomografía inicial.

2. Visualización de TAC.

3. Imagen clínica inicial (obsérvese el defecto vertical tan evidente).

4. Despegamiento.

5. Despegamiento lingual: visión fibras milohioides.

6. Perforaciones hasta hueso medular.

7. Colocación OsteoBiol Apatos y OsteoBiol Lámina Cortical curva anclada con microtornillos.

Continúa en siguiente página

CASO CLÍNICO DESTACADO ABRIL 2017



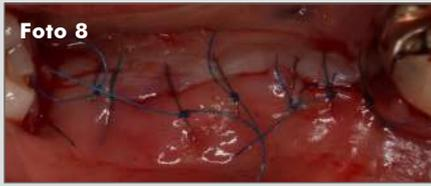

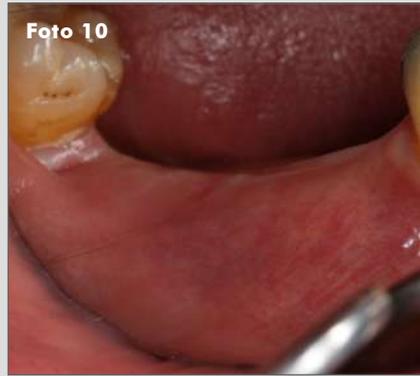

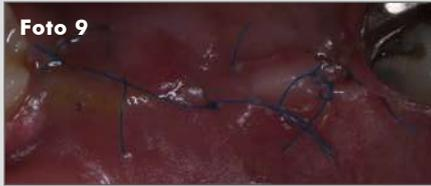

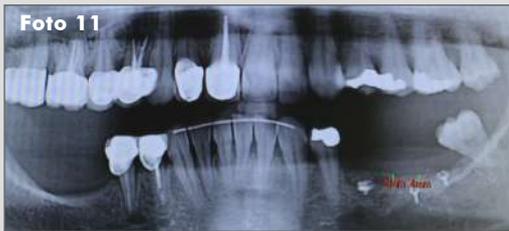

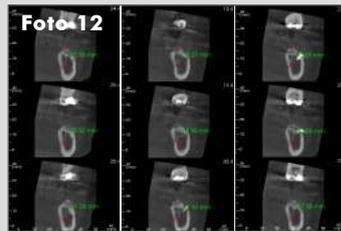

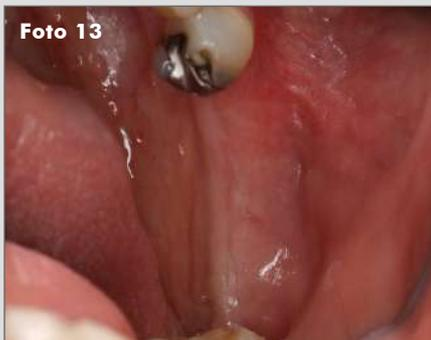

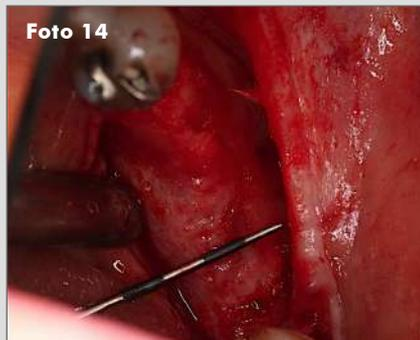

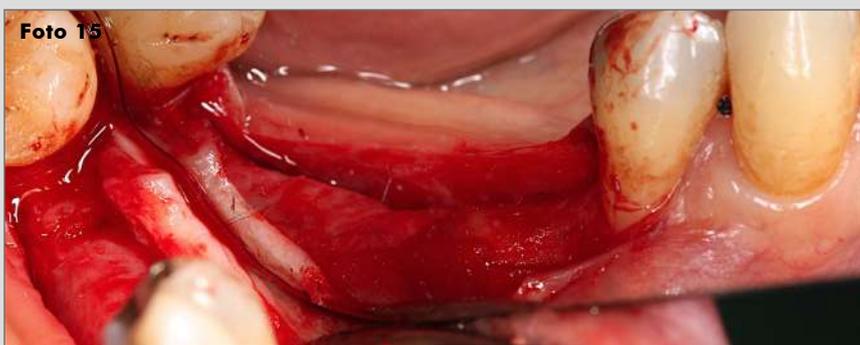

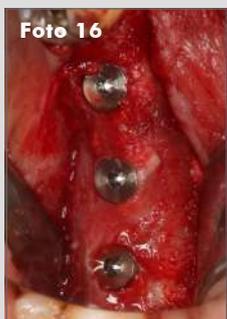

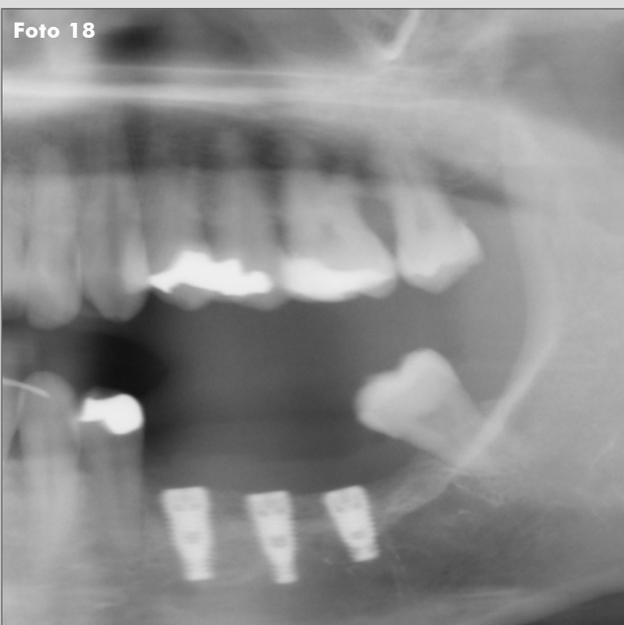

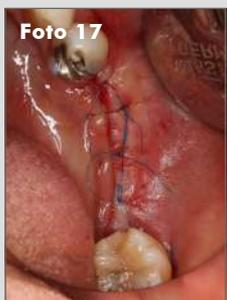

8. Cierre de la herida con sutura Seralon 6/0.

9. Cicatrización a los 7 días.

10. Cicatrización a los 8 meses.

11. Ortopantomografía a los 6 meses (obsérvese la ganancia de 4mm mantenida 6 meses después).

12. Visualización de TAC a los 8 meses.

13 y 14. Imagen clínica a los 8 meses.

15. Visión lateral para apreciar ganancia ósea de 4mm en altura (se observa la ausencia de defecto en comparación con la imagen lateral inicial).

16 y 17. Colocación de implantes.

18. Radiografía postcirugía de implantes.

Caso clínico destacado del mes.
Abril de 2017. Osteógenos.